ANGIOPLASTIA PRIMARIA A CORONARIA DERECHA CON STENTS ORSIRO[®]



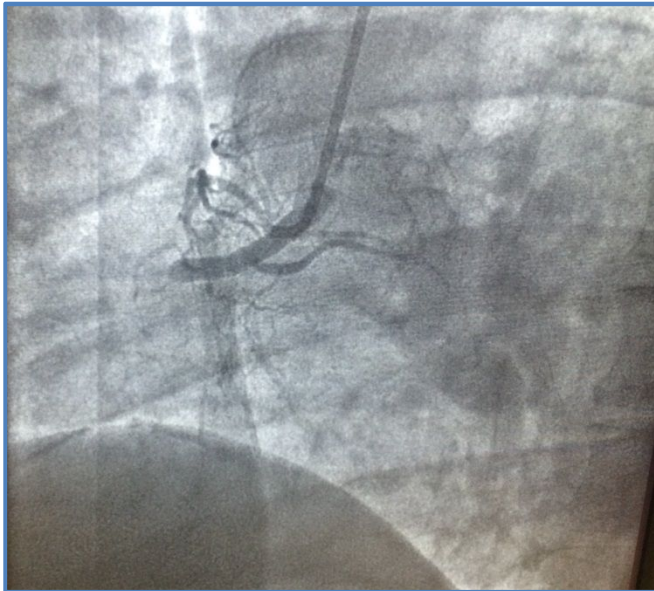

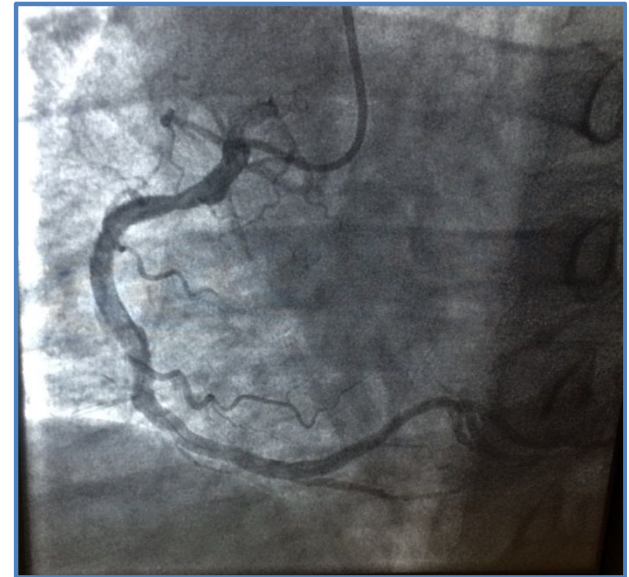

DATOS CLINICOS

Paciente varón de 49 años, fumador, hipertenso y dislipémico en seguimiento en consultas externas por angina de un mes de evolución y FA paroxística.

Se realiza estudio isotópico que demuestra isquemia inferior, solicitándose coronariografía ambulatoria preferente

Durante la espera, el paciente presenta angina prolongada acudiendo a urgencias con ECG en RS y lesión subepicárdica inferior

Coronariografía

Lesión subtotal en DA proximal y relleno distal de CD por heterocolaterales



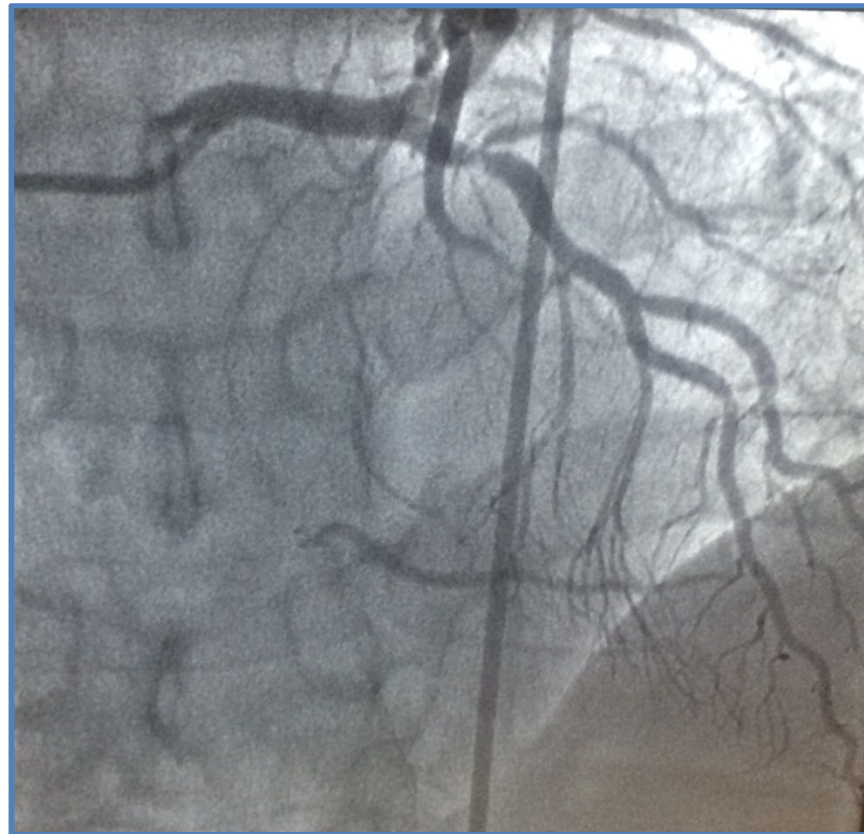

Coronariografía

Oclusión trombótica de CD proximal



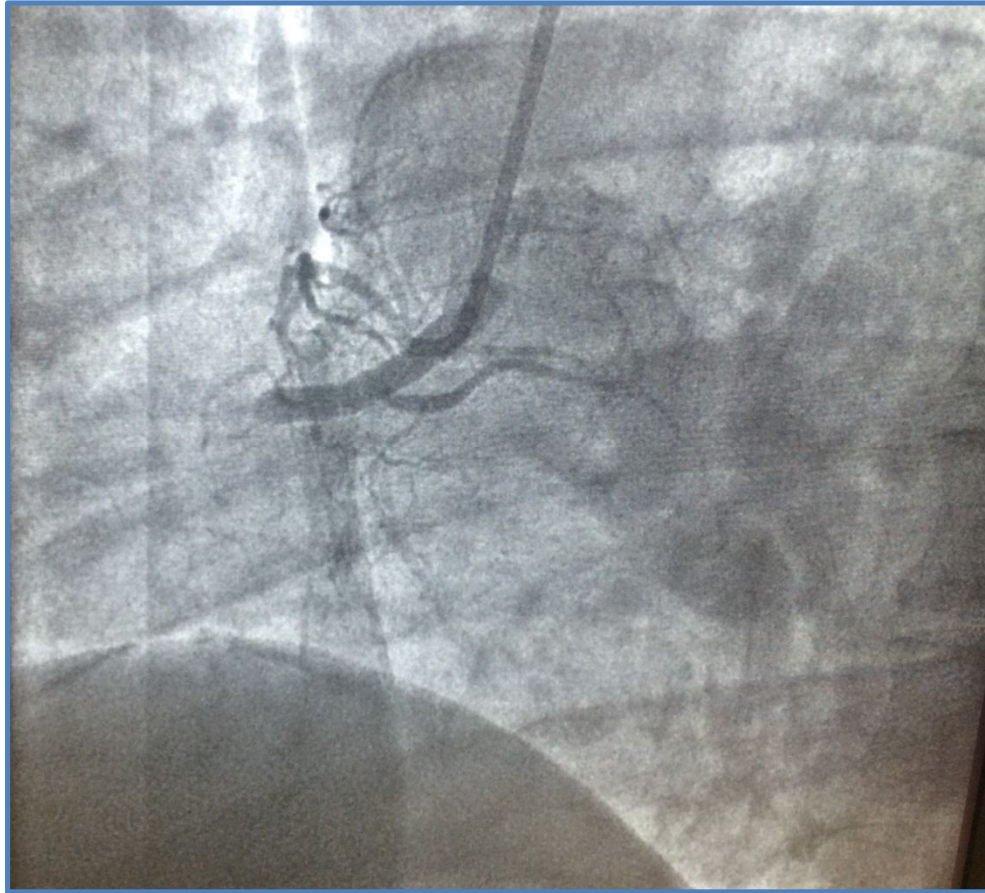

Terapéutico

Desobstrucción de CD. Abciximab coadyuvante



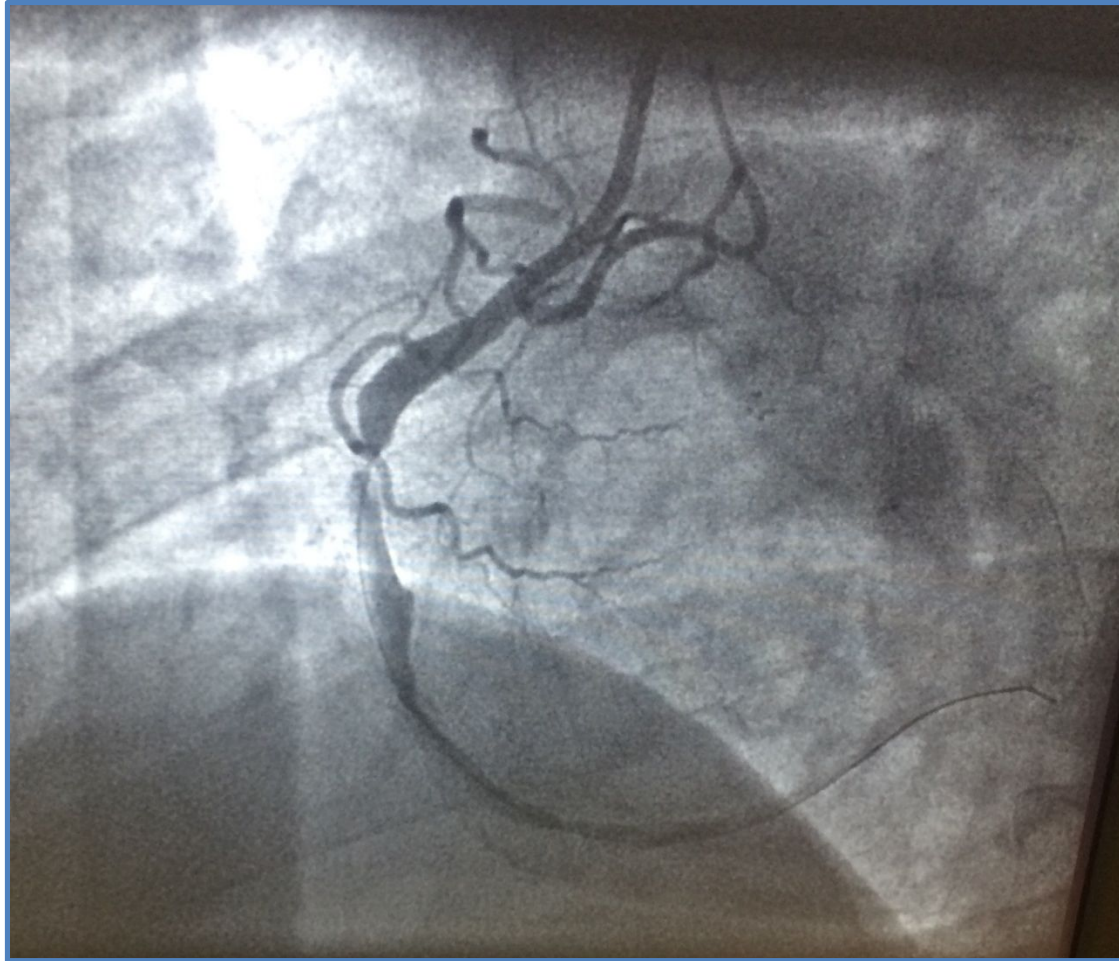

Terapéutico

Implante de 2 stents orsiro 4x22 y 3x15 no solapados



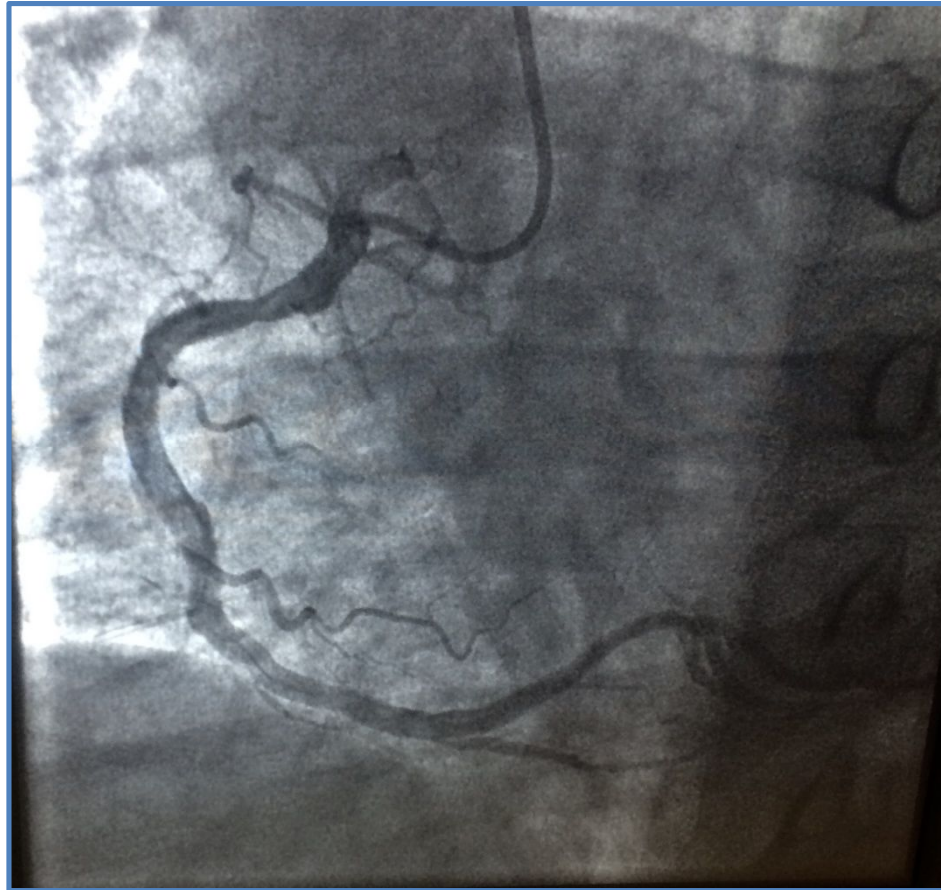

Terapéutico

Angioplastia a DA proximal a las 24 horas con desaparición del relleno distal de CD por heterocolaterales



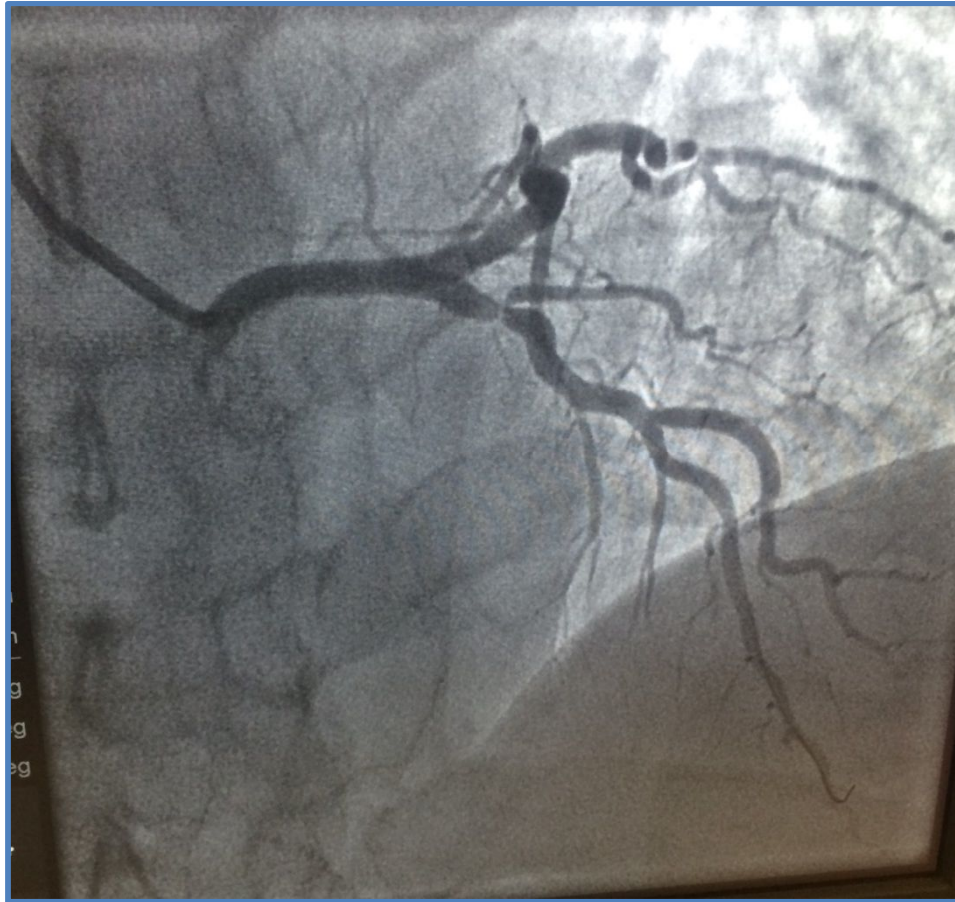

Terapéutico

Resultado final de DA tras implante de stent orsiro 3x15

